

# CASO CLINICO

Sofia, 22 anni

## ❖ RISCONTRO ECOGRAFICO DI NODULO TIROIDEO DEL LOBO DESTRO

Nodulo ipoecogeno a margini irregolari con spot iperecogeni di 5x6x8 mm al terzo medio del lobo destro (EU-TIRADS 5)

Lobo sinistro senza noduli

Non si rilevano linfadenomegalie sospette in sede LCV

## ❖ FNA ECOGUIDATO TIROIDEO CON RICERCA DELLA MUTAZIONE DEL GENE BRAF →

All'esame citologico: **Carcinoma papillare della tiroide, BRAF +**



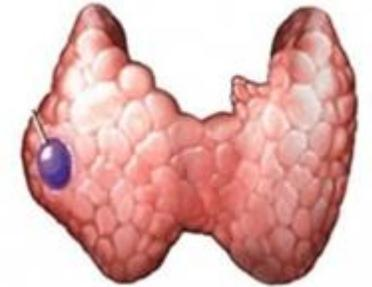

**QUALE TERAPIA CHIRURGICA:  
TIROIDECTOMIA O EMITIROIDECTOMIA?**