

“EndoRo”

Convegno
di Gastroenterologia
ed Endoscopia Digestiva

Live endoscopy
and gastroenterology
meeting



17 Maggio

8:00 - 18:00

Sala Congressi
A. Bisaglia

presso Cen Ser (Centro Servizi)
Viale Porta Adige, 45 - Rovigo



SESSIONE LIVE

Presentazione casi clinici

Dott.ssa Angela Imondi
U.O.C. Gastroenterologia
Rovigo

CASO CLINICO 1

- Uomo, 85 anni
- In anamnesi: cirrosi HCV relata, litiasi biliare con episodio di pancreatite acuta nel 2021, episodio di rettorragia in seguito a polipectomie del colon multiple nel 2017, stenosi aortica serrata, neuropatia periferica demielinizzante
- Storia clinica:
 - **07.03.2023 accesso in PS** per feci picee con anemizzazione (Hb 12.3→ 9.8 g/dL); recente introduzione prima di Fondaparinux poi di Edoxaban per riscontro di fibrillazione atriale cronica non databile
 - **EGDS:** “....STOMACO: Non sangue in cavità gastrica. Tutta la mucosa gastrica appare edematosa, iperemica e punteggiata da petecchie. Al passaggio antro corpo si osserva un'area irregolare, lievemente depressa su cui si eseguono biopsie e una piccola (3-4 mm) formazione polipoide. Non varici esofagee o del fondo.”
 - **Esame istologico:** “Frammento superficiale di adenocarcinoma gastrico (tonaca sottomucosa non rappresentata), in gastrite atrofico-metaplasica dell'antro con diffusa displasia ghiandolare.”
 - **04.23 TC torace-addome:** “nodulo solido a margini irregolari in sede peri-ilare superiore sinistra con asse maggiore 2.6 cm; è adeso alla pala scissurale superiore omolaterale. Alcuni linfonodi subcentrimetrici in sede para-aortica sinistra, loggia di baretz e finestra aorto-polmonare. Fegato a profili sinuosi e margini bozzuti, non riconoscibili lesioni solide. Calcolosi della colecisti. Non dilatate le vie biliari intra-extraepatiche. Pervia la vena porta. Non versamento libero in addome. “



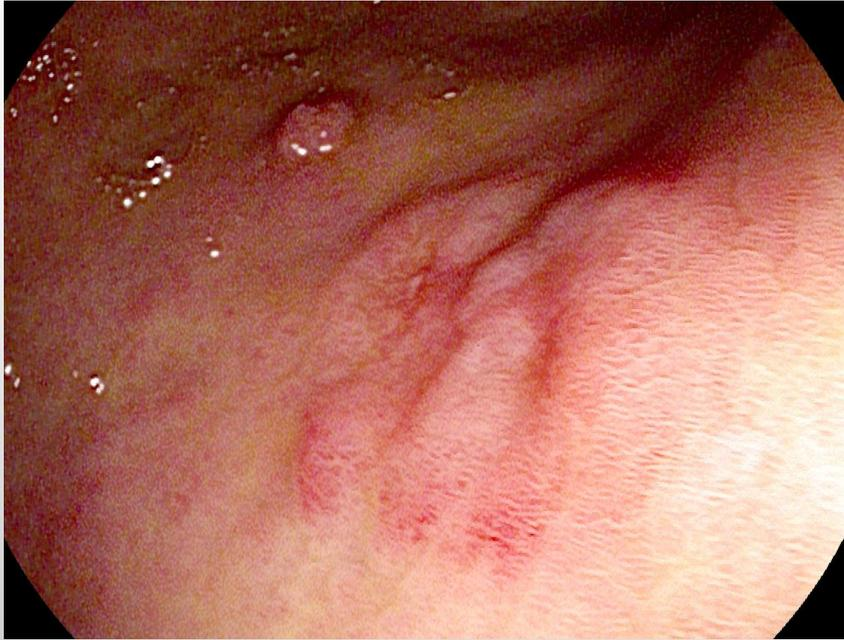

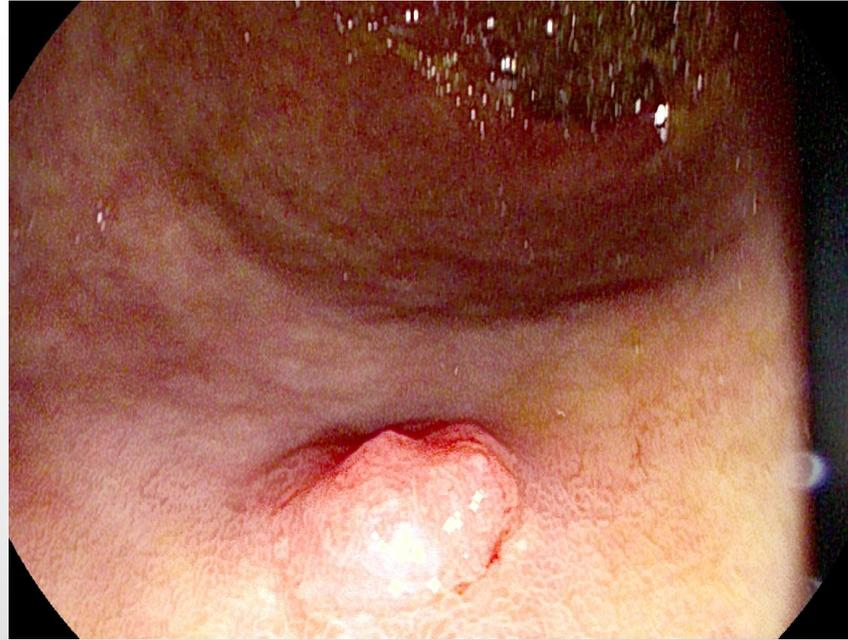

PROCEDURA PROGRAMMATA: EUS + EGDS CON ESD



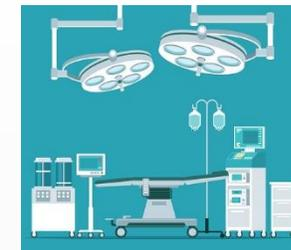

In sala endoscopica: Dott. F.Azzolini/ Dott E. Dabizzi

Anestesista: Dott. Fiorini

Equipe infermieristica: M.C. Gioachin, F. Zorzan, R. Groppo

OBIETTIVI DIDATTICI



- Illustrare l'utilità dell'ecoendoscopia nella stadiazione delle lesioni superficiali del tratto gastroenterico
- Illustrare l'utilità dell'ESD nelle lesioni gastriche avanzate
- Valutare i nuovi devices e la tecnica di ESD