

“EndoRo”

Convegno
di Gastroenterologia
ed Endoscopia Digestiva

Live endoscopy
and gastroenterology
meeting



17 Maggio

8:00 - 18:00

Sala Congressi
A. Bisaglia

presso Cen Ser (Centro Servizi)
Viale Porta Adige, 45 - Rovigo



SESSIONE LIVE

Presentazione casi clinici

Dott.ssa Angela Imondi
U.O.C. Gastroenterologia
Rovigo

CASO CLINICO 5

- Donna, 55 anni
- In anamnesi: remota isteroannessetomia per prolasso, pregressa litiasi ureterale trattata per via endoscopica, **12.2022** sottoposta ad intervento di emicolectomia destra laparoscopica per riscontro endoscopico di neoformazione della flessura destra. **Esame istologico:** "Adenocarcinoma NAS di alto grado infiltrante focalmente il tessuto adiposo periviscerale. La neoplasia è ampiamente contenuta entro i margini di resezione (cfr. descrizione macroscopica). Appendice esente da localizzazione carcinomatosa. Linfonodi esaminati n° 17, tutti indenni da metastasi. pTNM (AJCC/UICC 8° edizione 2017): pT3 pN0.", attualmente in CT adiuvante (capecitabina-oxaliplatino)
- Storia clinica:
 - **12.2022 TC addome con mdc di stadiazione:** "...A livello del processo uncinato-testa pancreatico formazione ipervascolarizzata di circa 15 mm compatibile in prima ipotesi con formazione neuroendocrina; sembra riconoscibile esile piano di clivaggio adiposo dalla confluenza mesenterico-portale e comunque rapporto inferiore ai 180°. Non focalità epatiche con caratteristiche di sospetto. Pervie le sovraepatiche e la vena porta. Non dilatazione delle vie biliari intra ed extraepatiche; colecisti discretamente distesa a pareti regolari..."
 - **Esami biumorali:** nella norma CEA, NSE, cromogranina A, CA 19.9; da Aprile 2023 lieve aumento di AST, ALT e Ggt (ma in corso di CT)



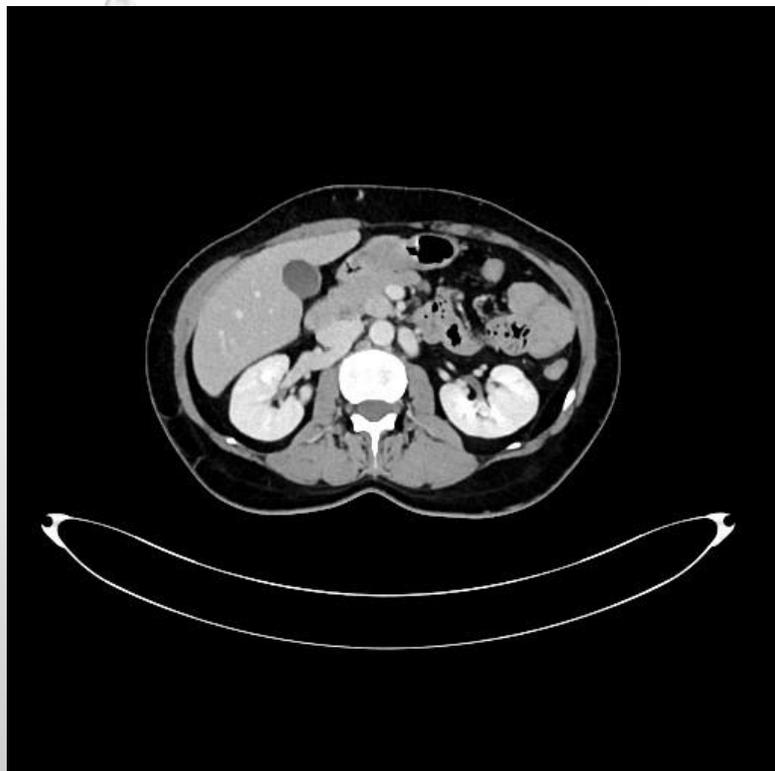

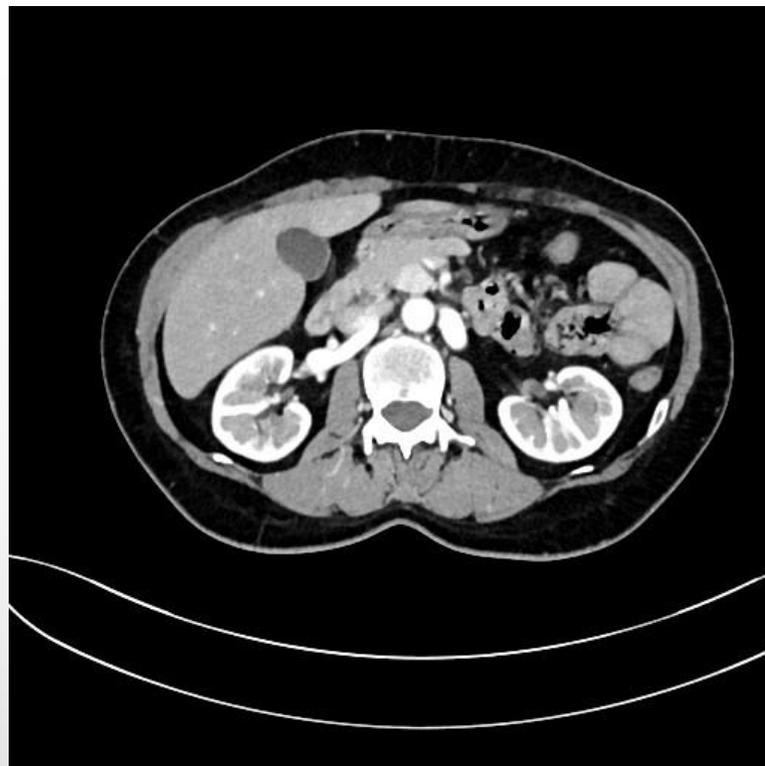

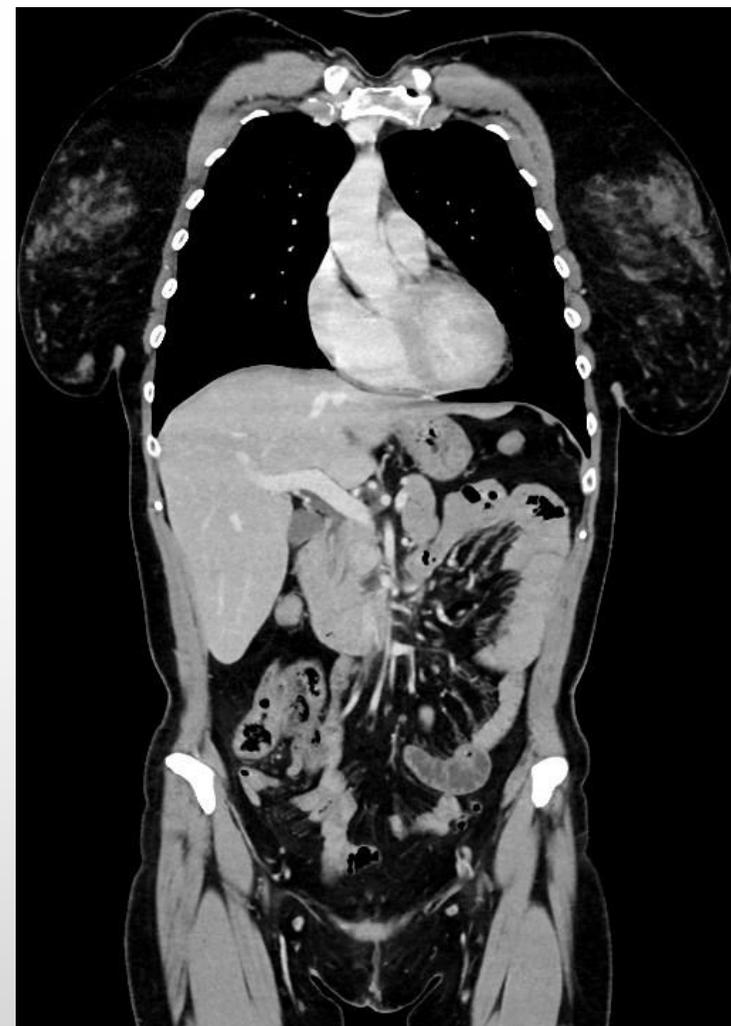

Per gentile concessione Dott.ssa A. Giorgino, Radiologia Rovigo

PROCEDURA PROGRAMMATA: EUS



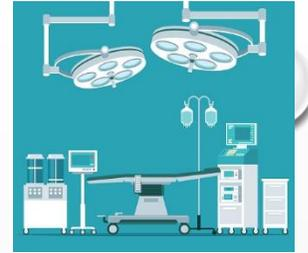

In sala endoscopica: Prof. Fusaroli

Anestesista: Dott. Fiorini

Equipe infermieristica: C. Davi, C. Genesisini, M. Cherubin

OBIETTIVI DIDATTICI



- Utilità dell'ecoendoscopia nella caratterizzazione delle lesioni pancreatiche
- Utilità del mezzo di contrasto in ecoendoscopia